Зубы верхней челюсти



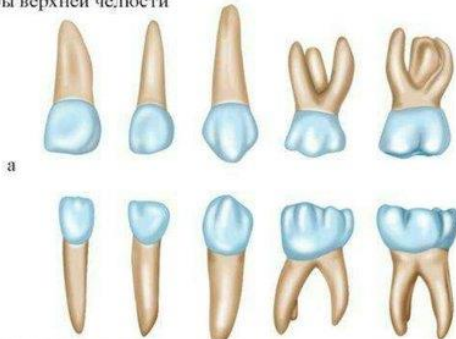

Зубы верхней челюсти
Зубы нижней челюсти



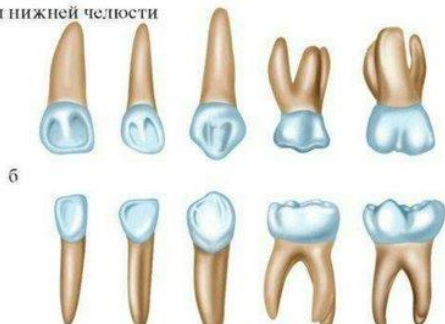

Молочные зубы. Отличительные признаки

- размер временных зубов меньше постоянных;
- ширина коронок более выражена по сравнению с высотой;
- эмаль коронки зуба имеет белый цвет с голубоватым оттенком;
- у шейки зуба хорошо выражен эмалевый валик;
- признак кривизны коронок более выражен;
- корни короче, уплощены и сильнее расходятся в стороны;
- полость зуба более широкая, стенки коронок и корней более тонкие;
- молочные зубы расположены в зубной дуге более вертикально в результате того, что позади их корней находятся зачатки постоянных зубов;
- во временных зубах отсутствуют группы премоляров и третьих моляров.